

ANTENATAL ANOMALY SCAN WITH AFFORDABLE RATE



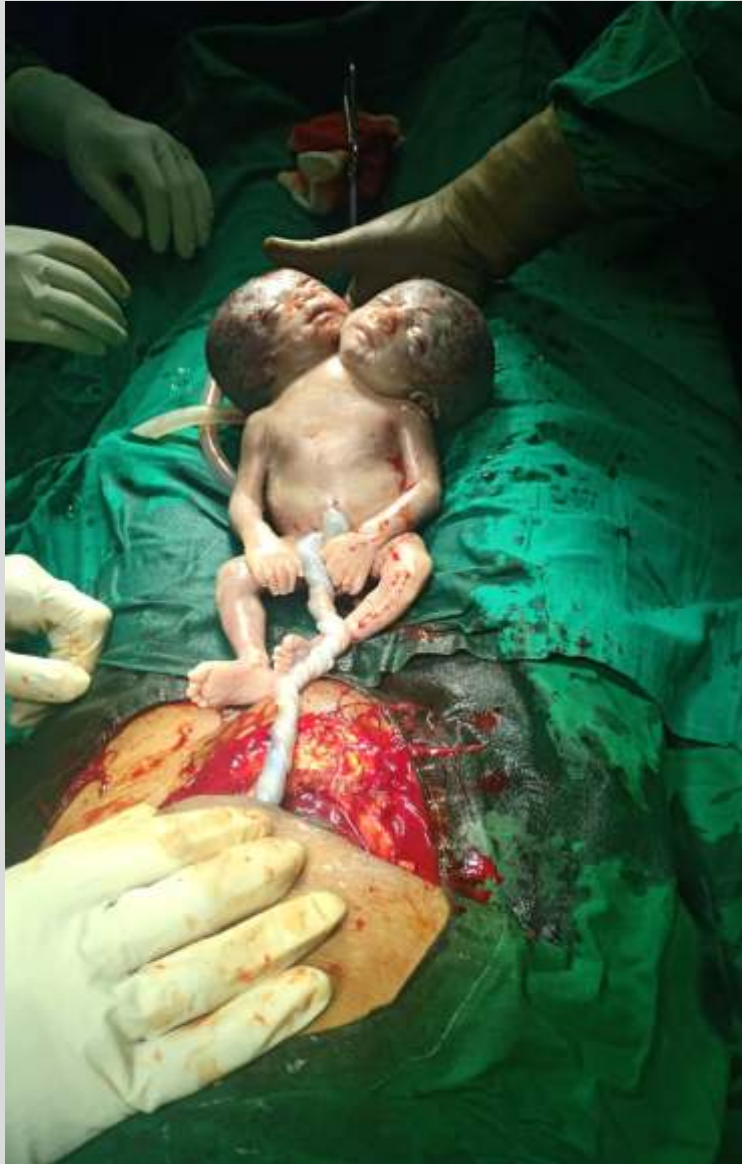

દિવ્ય ભાસ્કર ગોધરા . દાહોદ . હાલોલ . કાલોલ . લુણાવાડા . દેવગઢબારિયા

જો કે વિચિત્રતા ધરાવતું આ બાળક માત્ર 10 મિનિટનું આયુષ્ય ભોગવીને મૃત્યુ પામ્યું હતું દાહોદમાં બે માથા, ત્રણ હાથ ધરાવતું બાળક જન્મ્યું

આજના અંક

દાહોદની એક સોનિટલમાં બે માથા અને ત્રણ હાથ ધરાવતું એક બાળક જન્મતા ચક્રવાર પામી જવા પામી હતી. જો કે વિચિત્રતા ધરાવતું આ બાળક માત્ર 10 મિનિટનું આયુષ્ય ભોગવીને મૃત્યુ પામ્યું હતું.

દાહોદ નજીકના ગુજરાત મામની 20 વર્ષીય પરિશિષ્ટ મુન્નીબેન મુકેશભાઈ બીલવાણને પ્રસૂતિ માટે હાલમાં આમકાં અંતર્ગત સેવાલેલ સર્વીસાટીની અર્બન સોનિટલ ખાતે સેવાઈ હતી. જ્યાંથી તેને વડોદરા થઈ જવાનું હોવા લોકડાઉનના સમયે વડોદરા જવા કરતા દાહોદમાં જ સારું સેસો તેમ વિચારી

તેના સ્વજનો તેને દાહોદની પાડવાલ સોનિટલ ખાતે લઈ આવ્યા હતા. જ્યાં દાખલ કરાવેલ મુન્નીબેનની હાલત સંભીર અનુભવ તા. 7-5-20 ને સુરુવારે વહેલી સવારે તબીબને તાબદાલોલ સિટરિમન કરવાની ફરજ પડી હતી. સંપરેશન આઠ મહિલાએ એક બાળકને જન્મ આપ્યો હતો. પરંતુ, કુદરતની વિચિત્રતા મળે કે જે કહ્યું પણ જન્મેલું આ બાળક બે માથા અને ત્રણ હાથ ધરાવતું હતું. જે માત્ર 10 ક્ષેત્ર મિનિટનું આયુષ્ય ભોગવ્યા આઠ તેના સ્વજનો દામી જવા પામ્યા હતા. મહિલાના સ્વજનોએ વિધિવત રીતે મૃત બાળકની દફનવિધિ સંપન્ન કરી હતી.



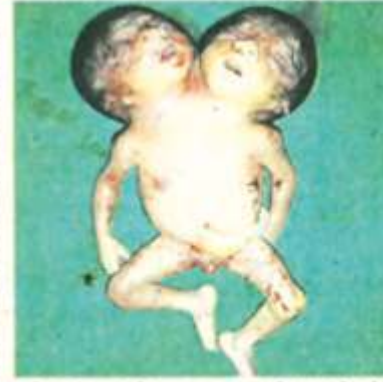

દાહોદમાં 2 માથા અને 3 હાથ ધારતા બાળકનો જન્મ થયો હતો.

10 લાખ બાળકે એક જ બાળક આ પ્રકારનું જન્મે છે!

તબીબી બાબતમાં ડાખડીકાલીક પારાપેગર્ભ દ્વારા કોલિવર્સ કેટ તરીકે ઓળખાતું આ પ્રકારનું બાળક પ્રતિ 10 લાખ માલકે 1 જ જન્મતું હોય છે. સર્ભવતી મહિલાઓએ ગર્ભાવસ્થાના 5 મા મહિને સોનોગ્રાફીના આગ્રહ સાથે રૂટિન ચેકઅપ કરાવવતું જ જોઈએ. દાહોદ પંચકમા સિદ્ધલેલ અને એન્ટીપિથાનું પ્રમાણ વધુ છે તો સાથે સંપ્રજ્ઞાઓ પણ બાધા છે ત્યારે વૈજ્ઞાનિક ક્ષષિત્રાંસ કેવલવો જોઈએ. કપ્રી રાહુલ પડવાલ, વાચનક લેખક